

تصاویر سی تی اسکن از دختر خانم ۱۴ ساله با شکایت درد کف پا



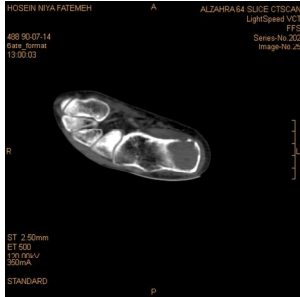

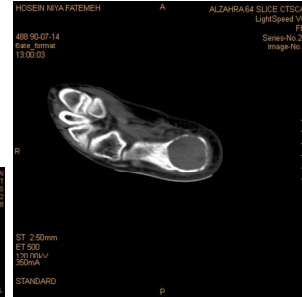

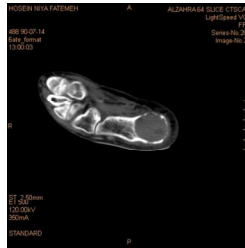

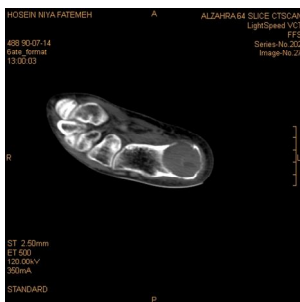

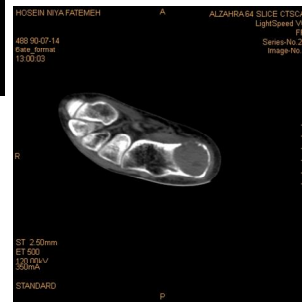

۱- توصیف یافته ها؟

۲- تشخیص افتراقی؟

۳- محتملترین تشخیص؟